

D. Hasil Laboratorium
LABORATORIUM RESULT

Nama	: MISHAL AZIZ , Tn. (laki-laki)	No.RM	: 05-53-41
No.Registrasi	: 2304270441	Poli/Ruangan	: Laboratorium,
Tgl Lahir / Umur	: 24-09-1989 / 33 thn. 7 bln. 3 hr.	Penjamin	: -
Dokter Pengirim	: LABKLINIK	Tgl. Sampling	: 27 April 2023 / 09:30
Alamat	: JL CIBALAGUNG INDAH III NO 19 RT.4/4 Kota Bogor Jawa Barat	Tgl. Selesai	: 27 April 2023 / 10:20
ATLM	: Anindita Putri Riswanto -	Dokter Sp.PK	: N.Yune Yohana, dr, Sp.PK

NAMA PEMERIKSAAN	HASIL	NILAI RUJUKAN	SATUAN
FUNGSI HATI			
SGOT/AST	34	9 - 40	u/L
SGPT/ALT	38	13 - 48	u/L
KIMIA - LEMAK DARAH			
Trigliserida	145	20 - 160	mg/dL

CATATAN :



Hasil Radiologi

5 DAY EXAMINATION - 27 APR 2023 - 13:00:39

Medical Record Number

05-53-41

Nama : MISHAL AZIZ
Umur : 33 tahun
No Photo :
Penjamin : -

No.Order : 097077
Tgl. Pemeriksaan : 27 Apr 2023
Poliklinik : Radiologi
Dokter Pengirim : Prasasti Purnandhiah, Sp.Rad, dr
LABKLINIK
Alamat : JL CIBALAGUNG INDAH III NO 19
RT.4/4 -

USG - USG ABDOMEN

No. Foto :

Teman Sejawat yang terhormat,

Telah dilakukan pemeriksaan USG abdomen pada pasien dengan **klinis MCU**. Hasil:

- Hepar: ukuran membesar dengan diameter craniocaudal lk 16,28 cm dan echostruktur meningkat, tepi tumpul dan permukaan licin, sistema bilier dan vaskuler intrahepatal tak dilatasi, tak tampak nodul/massa
- VF : ukuran normal, dinding tak menebal, tak tampak sludge/ batu.
- Pancreas : ukuran dan echostruktur normal, ductus pancreaticus tak prominen, tak tampak massa/kalsifikasi.
- Lien : ukuran dan echostruktur normal, hilus tak prominen, tak tampak nodul.
- Ren dextra: ukuran dan echostruktur normal, batas cortex dan medulla tegas. Pelvis renalis dan calyces tak melebar. Tak tampak batu, kista atau massa.
- Ren sinistra: ukuran dan echostruktur normal, batas cortex dan medulla tegas. Pelvis renalis dan calyces tak melebar. Tak tampak batu, kista atau massa.
- VU : dinding tak menebal, tak tampak batu/massa.
- Prostat : ukuran dan echostruktur normal, tak tampak massa.

Kesan :

- Hepatomegali dengan gambaran severe fatty liver
- Tak tampak cholecystitis/cholelithiasis
- Tak tampak batu saluran kemih
- Tak tampak kelainan pada VF, pancreas, lien, ren bilateral, VU maupun prostat

Print copy ke-0 by : Muhamad Abdul Aziz

Dokter Ahli Radiologi

(Prasasti Purnandhiah, Sp.Rad, dr)





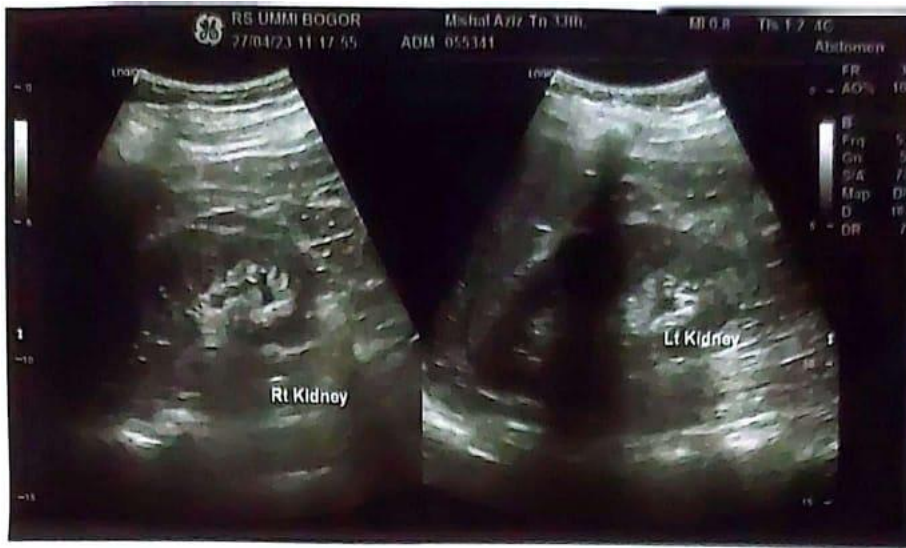

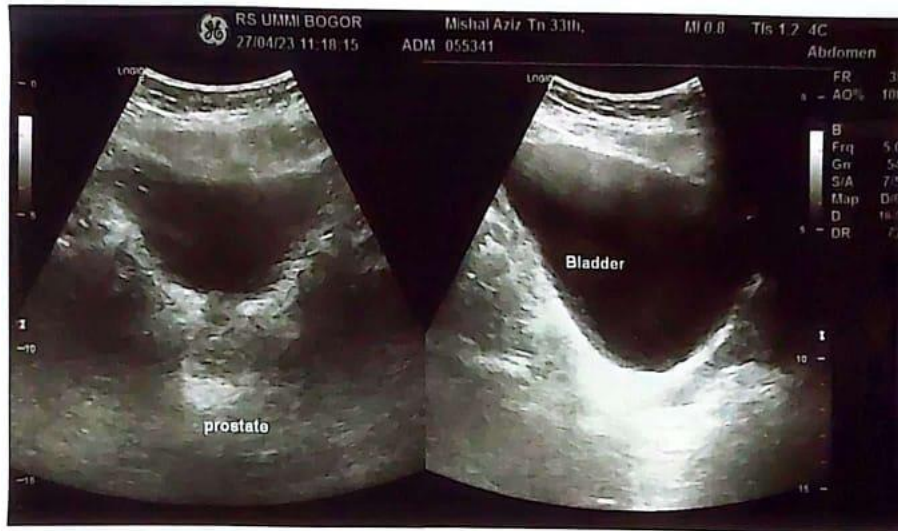

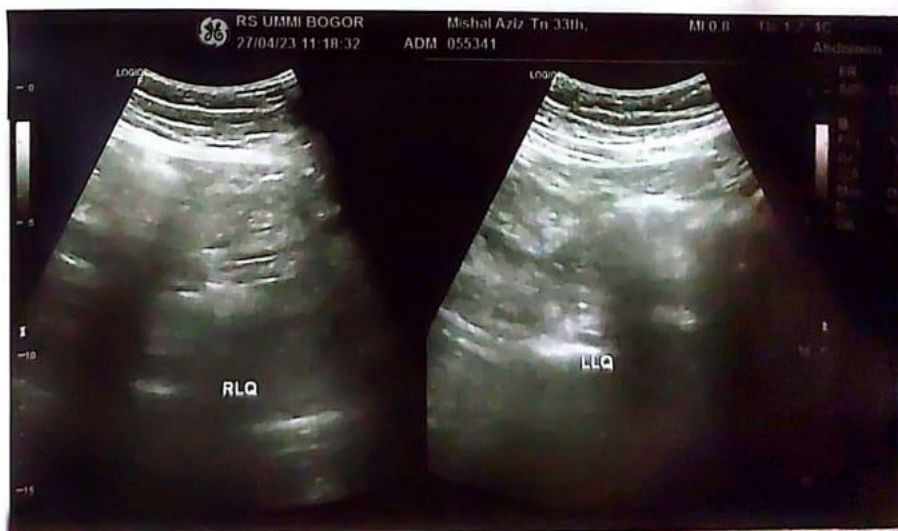

CABANG BOGOR

Penanggung Jawab

dr. Arta Uly, Sp.PK

Dokter Pengirim :-----

Perujuk :RS. UMMI

No. Lab :2304270025

Nama :MISHAL AZIZ, TN / 01600191582

JK/Usla/Tgl Lahir :Laki-laki/33 Thn 7 Bln 3 Harl /24-09-1989

Alamat :055341/RS UMMI

Tgl Periksa :27-04-2023 11:05:58

LABORATORIUM

Jenis Pemeriksaan	Hasil	Nilai Rujukan	Satuan	Metode Periksa
KIMIA KLINIK				
Gamma GT	37	< 61	U/L	Szaz

Catatan / Kesan :

Bogor, 27 April 2023

Rekomendasi :

Diverifikasi Oleh :

Hasil tidak memerlukan tanda tangan karena dicetak secara elektronik, hasil sudah diverifikasi dan divalidasi
Halaman 1 dari 1. Dicetak oleh GABRIELLA, Tanggal 27-04-2023 19:25:36. Hak cipta © Laboratorium Klinik Cito

"CEPAT-AKURAT-BERSAHABAT"

www.labcito.co.id